

VISIT...

LANZAROTE
Caliente.COM

АНАТОМИЯ ДОМАШНИХ ЖИВОТНЫХ СОБАКА



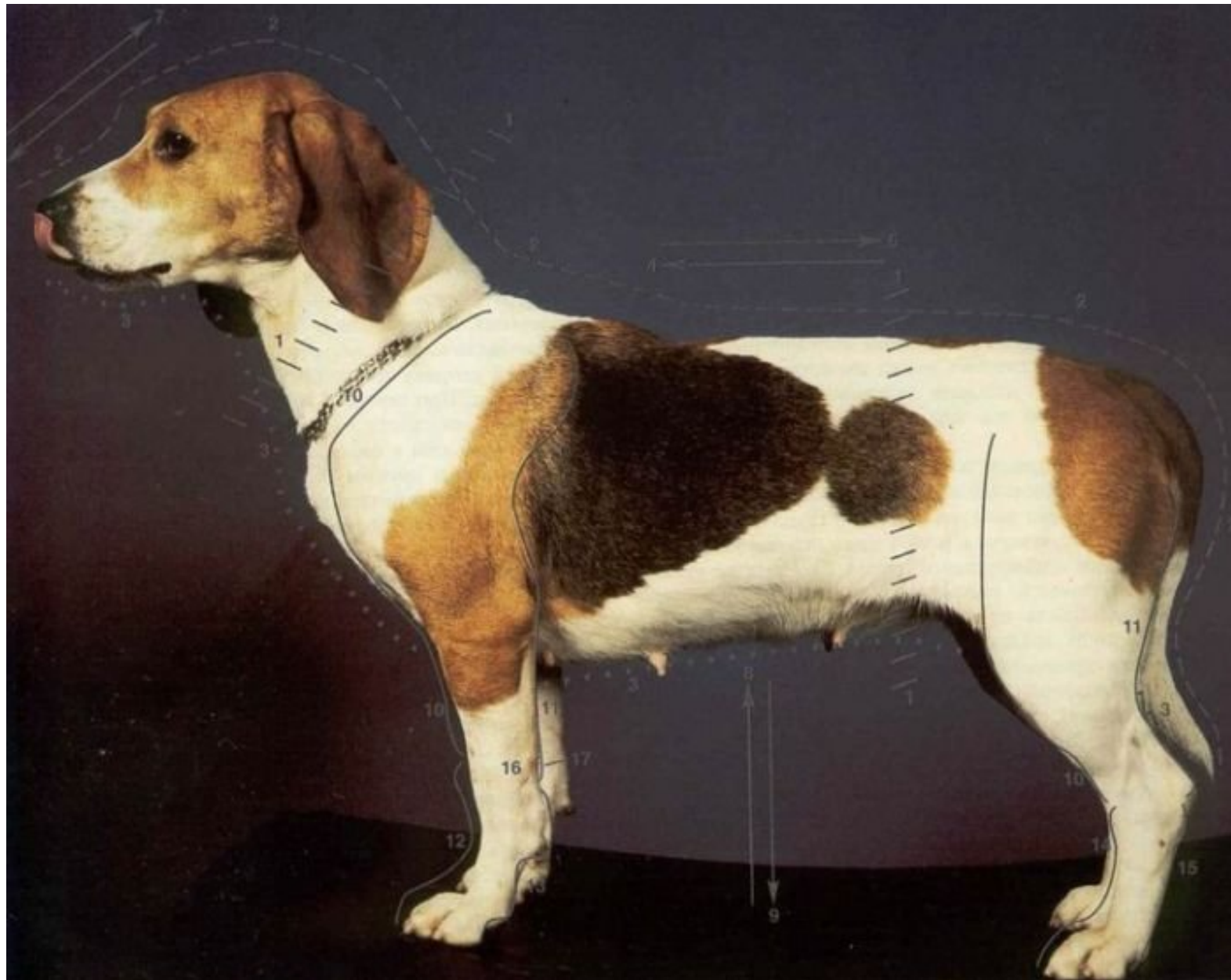

1.1.1. СТОЯЩАЯ ЖИВАЯ СОБАКА, ВИД СБОКУ.

1. поперечная плоскость туловища,
2. дорсальная поверхность в области головы и туловища,
3. вентральная поверхность в области головы и туловища,
4. краниальное направление в области туловища,
5. каудальное направление в области туловища,
6. растральное направление в области головы,
7. каудальное направление в области головы,
8. проксимальное направление в области конечностей,
9. дистальное направление в области конечностей,
10. краниальная поверхность проксимальных участков конечностей,
11. каудальная поверхность проксимальных участков конечностей,
12. дорсальная поверхность грудных конечностей дистальнее запястья,
13. пальмарная поверхность грудных конечностей дистальнее запястья,
14. дорсальная поверхность тазовых конечностей дистальнее заплюсны,
15. плактарная поверхность тазовых конечностей дистальнее заплюсны,
16. латеральная поверхность конечностей,
17. медиальная поверхность конечностей.



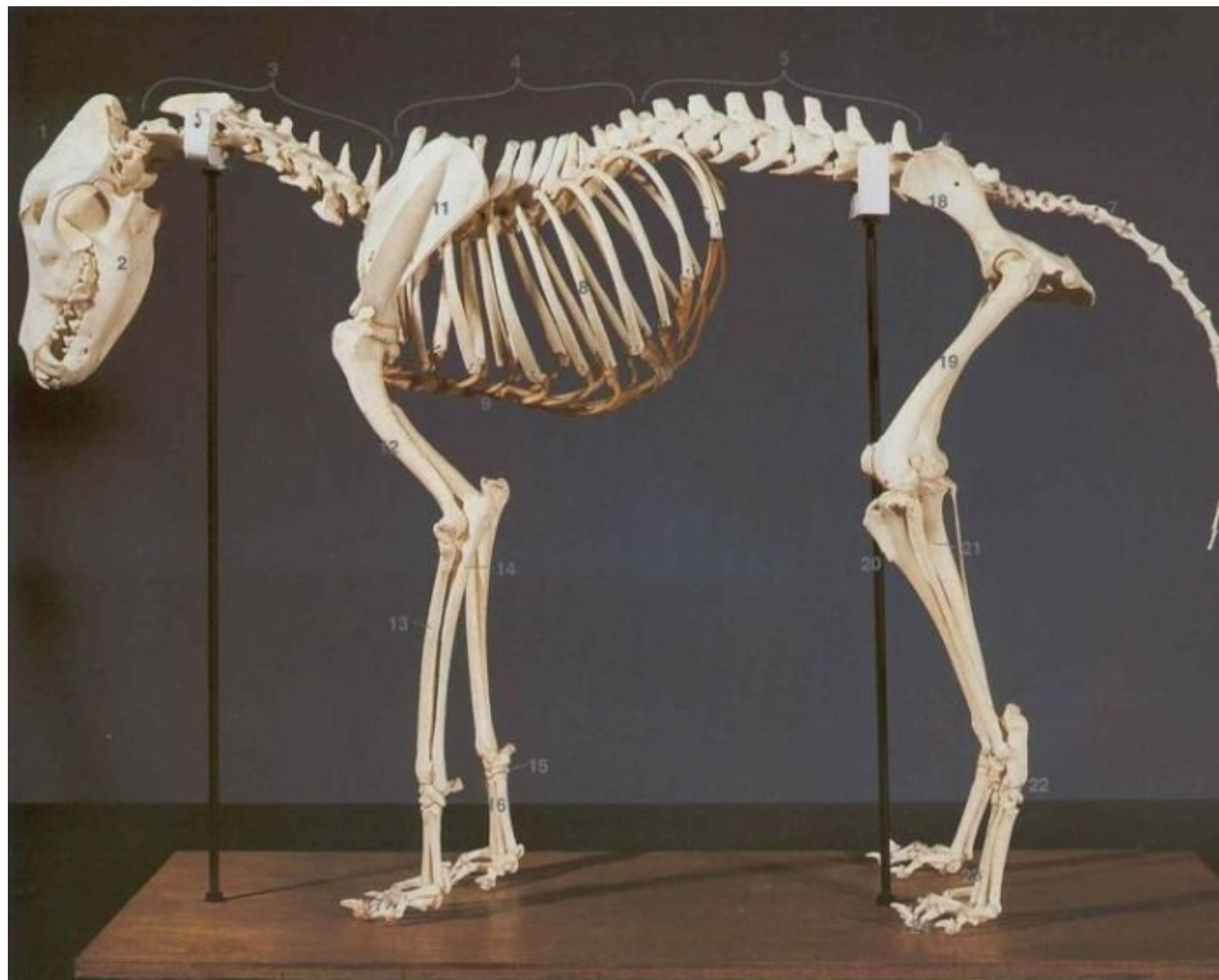

1.1.2. СОЕДИНЁННЫЙ СКЕЛЕТ СОБАКИ, ВИД СБОКУ.

- | | | | |
|-------------------------|------------------------|---------------------|---------------------------|
| 1. череп, | 7. хвостовые позвонки, | 13. лучевая кость, | 19. бедренная кость, |
| 2. нижняя челюсть, | 8. рёбра, | 14. локтевая кость, | 20. большеберцовая кость, |
| 3. шейные позвонки, | 9. грудина, | 15. запястье, | 21. малоберцовая кость, |
| 4. грудные позвонки, | 10. рёберная дуга, | 16. пясть, | 22. заплюсна, |
| 5. поясничные позвонки, | 11. лопатка, | 17. фаланги, | 23. плюсна, |
| 6. крестец, | 12. плечевая кость, | 18. кости таза, | 24. фаланги. |



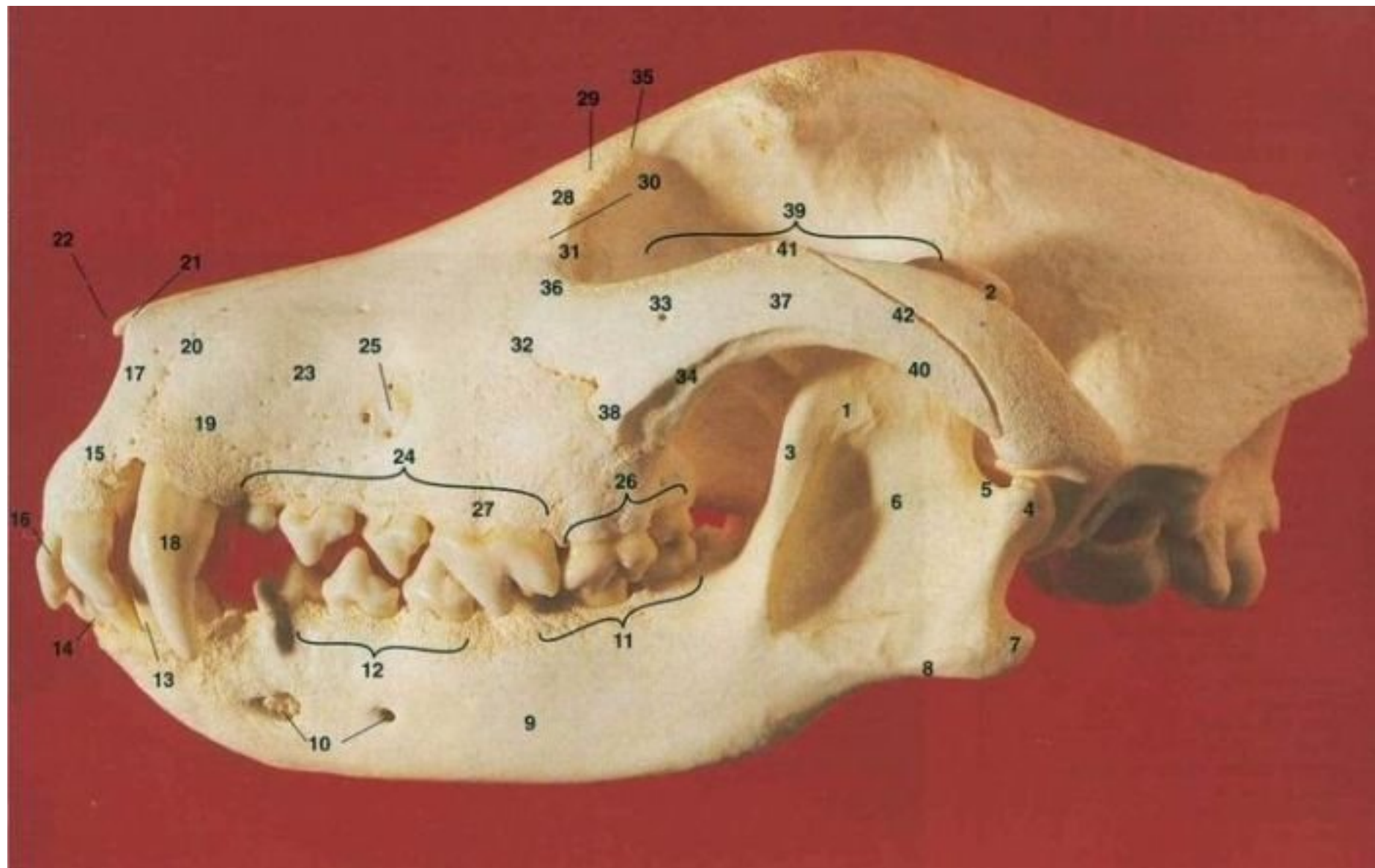

1.1.3. ЧЕРЕП И НИЖНЯЯ ЧЕЛЮСТЬ БУЛЬТЕРЬЕРА, БОКОВАЯ СТОРОНА.

- | | | |
|--|---|---------------------------------|
| 1. ветвь нижней челюсти, | 15. резцовая кость, | 29. лобно-верхнечелюстной шов, |
| 2. венечный отросток, | 16. верхние резцы, | 30. слёзно-верхнечелюстной шов, |
| 3. венечный гребень, | 17. носовой отросток, | 31. слёзная кость, |
| 4. мышелковый отросток, | 18. верхний клык, | 32. скуло-верхнечелюстной шов, |
| 5. вырезка нижней челюсти, | 19. альвеола клыка, | 33. подглазничный край, |
| 6. ямка жевательной мышцы, | 20. резцово-верхнечелюстной шов, | 34. жевательный край, |
| 7. угловой отросток, | 21. носо-резцовый шов, | 35. бороздка вены угла глаза, |
| 8. линия жевательной мышцы, | 22. носовая кость, | 36. слёзно-скуловой шов, |
| 9. тело нижней челюсти, | 23. верхняя челюсть, | 37. скуловая кость, |
| 10. подбородочные отверстия, | 24. верхние малые коренные зубы | 38. верхнечелюстной отросток, |
| 11. нижние большие коренные зубы (моляры), | (премоляры), | 39. скуловая дуга, |
| 12. нижние малые коренные зубы | 25. подглазничное отверстие, | 40. височный отросток, |
| (премоляры), | 26. верхние большие коренные зубы (моляры), | 41. лобный отросток, |
| 13. нижний клык, | 27. альвеолярное возвышение, | 42. височно-скуловой шов. |
| 14. нижние резцы, | 28. лобный отросток, | |



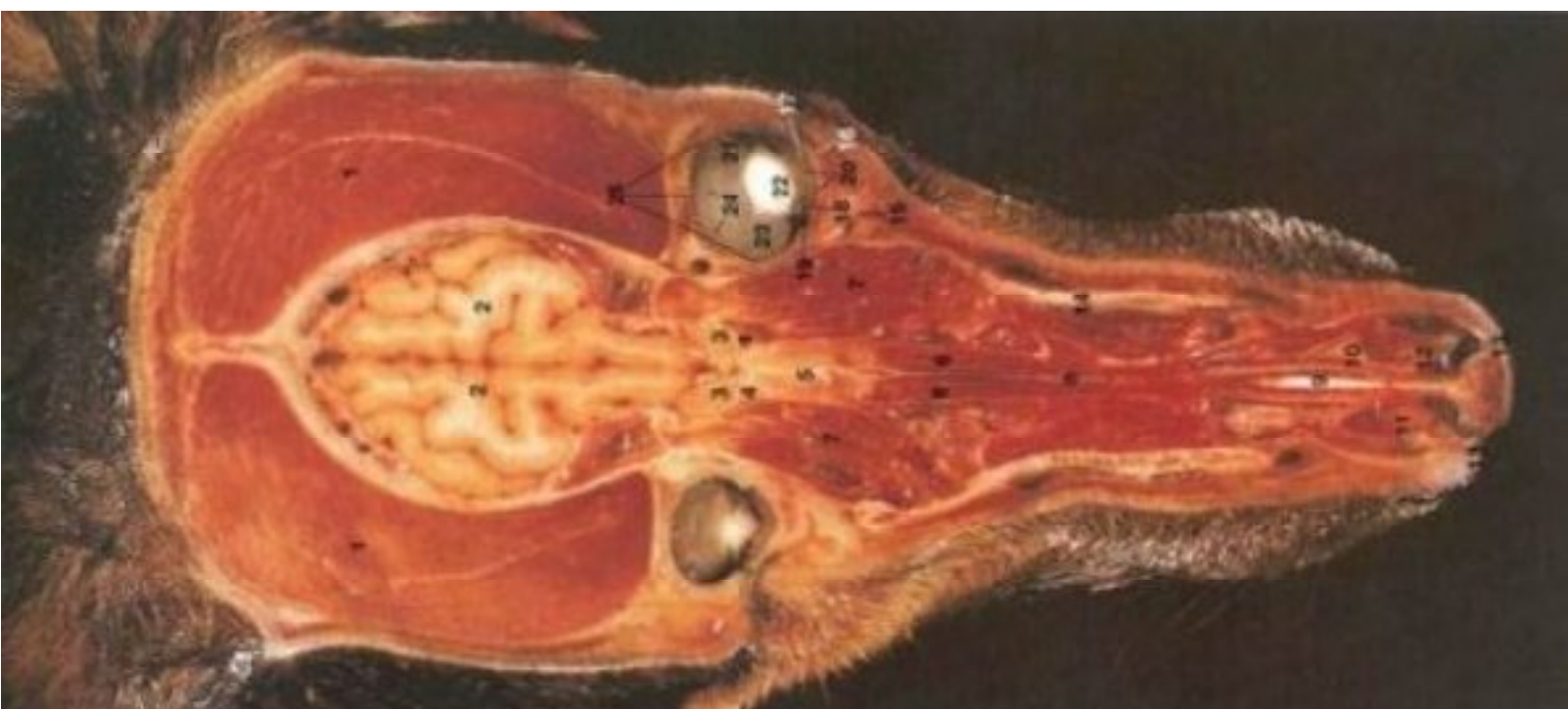

1.1.4. ВЕНЕЧНЫЙ СРЕЗ ГОЛОВЫ СОБАКИ, ПРОИЗВЕДЁННЫЙ НА УРОВНЕ КОСТНОЙ ЧАСТИ ГЛАЗНИЦЫ, ПРЕДСТАВЛЯЮЩИЙ СТРУКТУРЫ ПОЛОСТИ НОСА, ДОРСАЛЬНАЯ СТОРОНА.

Срез был сделан в дорсальной плоскости.

1. височная мышца,
2. полушария мозга,
3. обонятельная луковица,
4. решётчатая пластинка решётчатой кости,
5. перпендикулярная пластинка решётчатой кости,
6. дорсальная носовая раковина,
7. решётчатая раковина,
8. срединная перегородка,
9. хрящевая перегородка,
10. крыловидная складка,
11. преддверие носа,
12. отверстие носослёзного канала,
13. ноздри,
14. верхняя челюсть,
15. слёзный мешочек,
16. роговица,
17. передняя камера,
18. радужная оболочка,
19. задняя камера,
20. зрачок,
21. реснитчатое тело,
22. хрусталик,
23. стекловидное тело,
24. дно,
25. глазница.



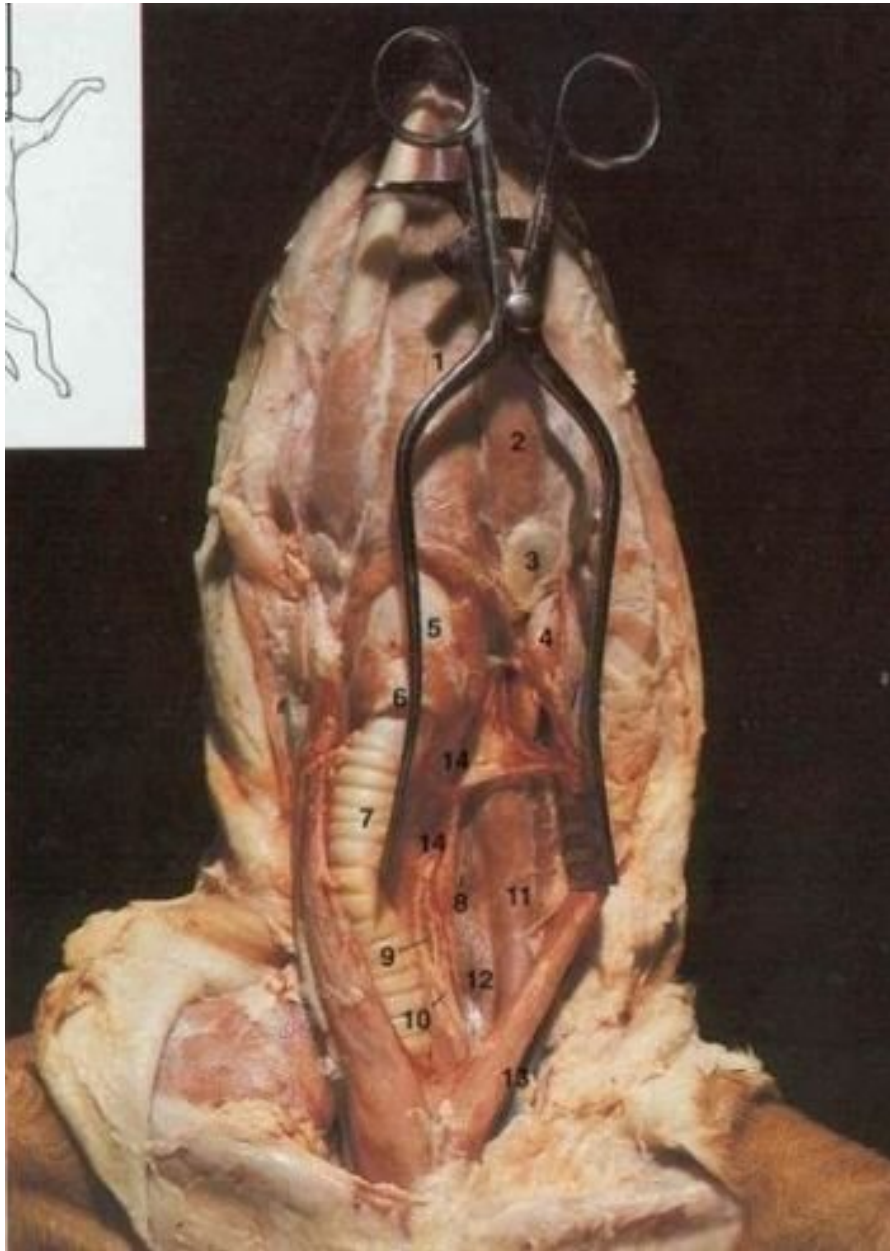

1.1.5. ГЛУБОКИЕ СТРУКТУРЫ ШЕИ СОБАКИ, ВЕНТРАЛЬНАЯ СТОРОНА.

Чтобы показать пищевод и сосудисто-нервный пучок, трахея отодвинута в сторону от срединной линии.

1. челюстно-подъязычная мышца,
2. двубрюшная мышца,
3. нижнечелюстной лимфатический узел,
4. нижнечелюстная слюнная железа,
5. щитовидный хрящ,
6. кольцевидный хрящ,
7. трахея, отклонённая вправо,
8. сонная артерия,
9. вагосимпатический ствол,
10. возвратный гортанный нерв,
11. пищевод,
12. длинная мышца шеи,
13. грудино-головная мышца,
14. щитовидная железа (отпрепарированная)



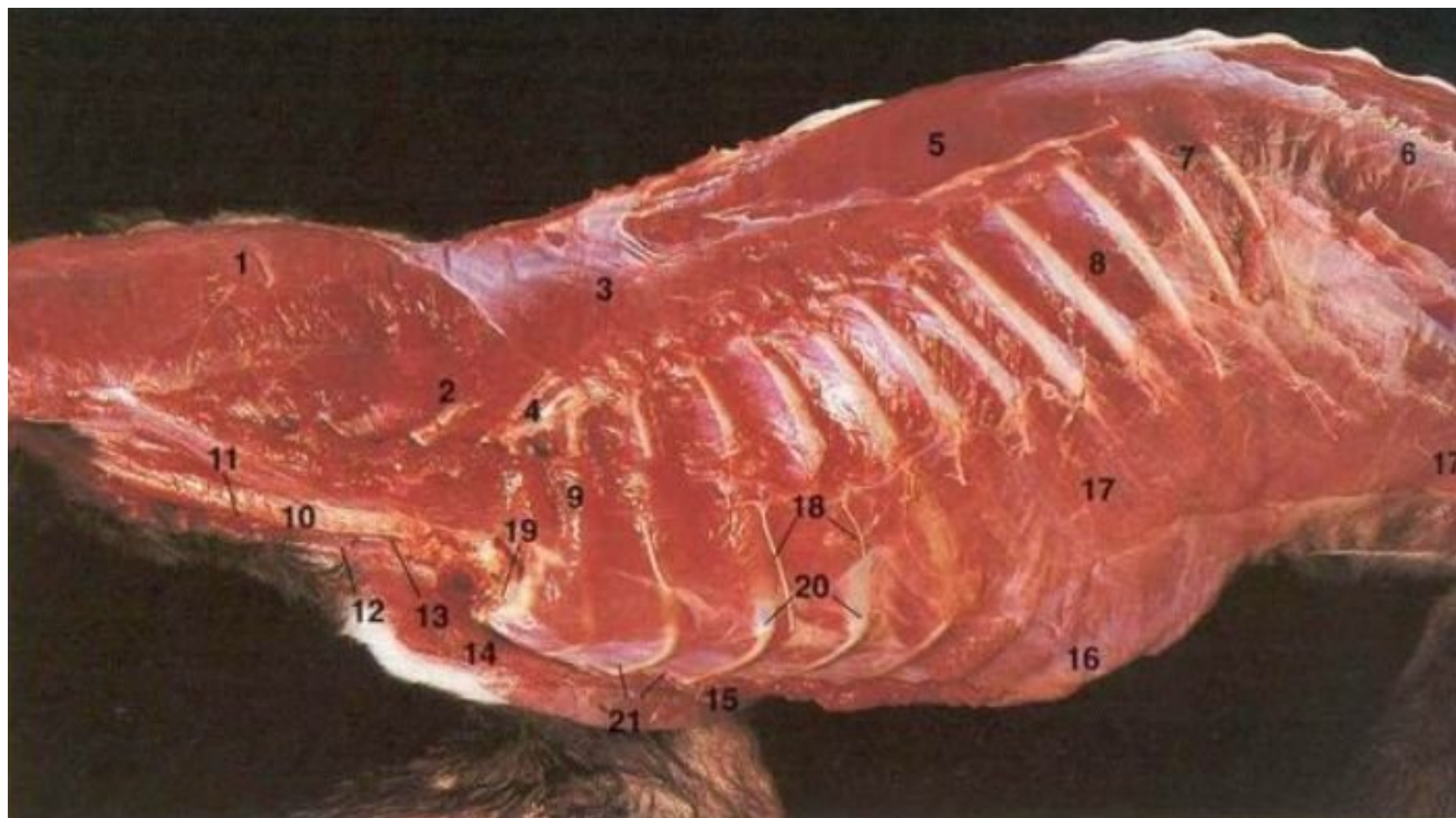

1.1.6. ПОВЕРХНОСТНЫЕ МЫШЦЫ, РАСПОЛОЖЕННЫЕ ДОРСАЛЬНЕЕ ПОЗВОНОЧНОГО СТОЛБА, И МЫШЦЫ ГРУДНОЙ КЛЕТКИ СОБАКИ, ЛАТЕРАЛЬНАЯ СТОРОНА.

Часть поверхностных мышц в области грудной клетки удалена.

- | | | |
|--|--|---|
| 1. пластыревидная мышца шеи, | 8. межрёберные мышцы, | 15. глубокая грудная мышца, пересечена, |
| 2. длиннейшая мышца шеи, | 9. лестничная мышца, | 16. прямая мышца живота, |
| 3. краниальная дорсальная зубчатая мышца, | 10. трахея, | 17. косая наружная мышца живота, |
| 4. длиннейшая мышца груди, | 11. грудино-щитовидная мышца, | 18. дистальные латеральные кожные ветви межрёберного нерва, |
| 5. остистая и полуостистая мышцы, | 12. грудино-головная мышца, | 19. рукоятка грудины, |
| 6. длиннейшие мышцы грудной клетки и поясницы, | 13. наружная яремная вена, | 20. рёберно-хрящевые сочленения, |
| 7. подвздошно-рёберные мышцы, | 14. поверхностные грудные мышцы, пересечены, | 21. грудино-рёберные сочленения. |



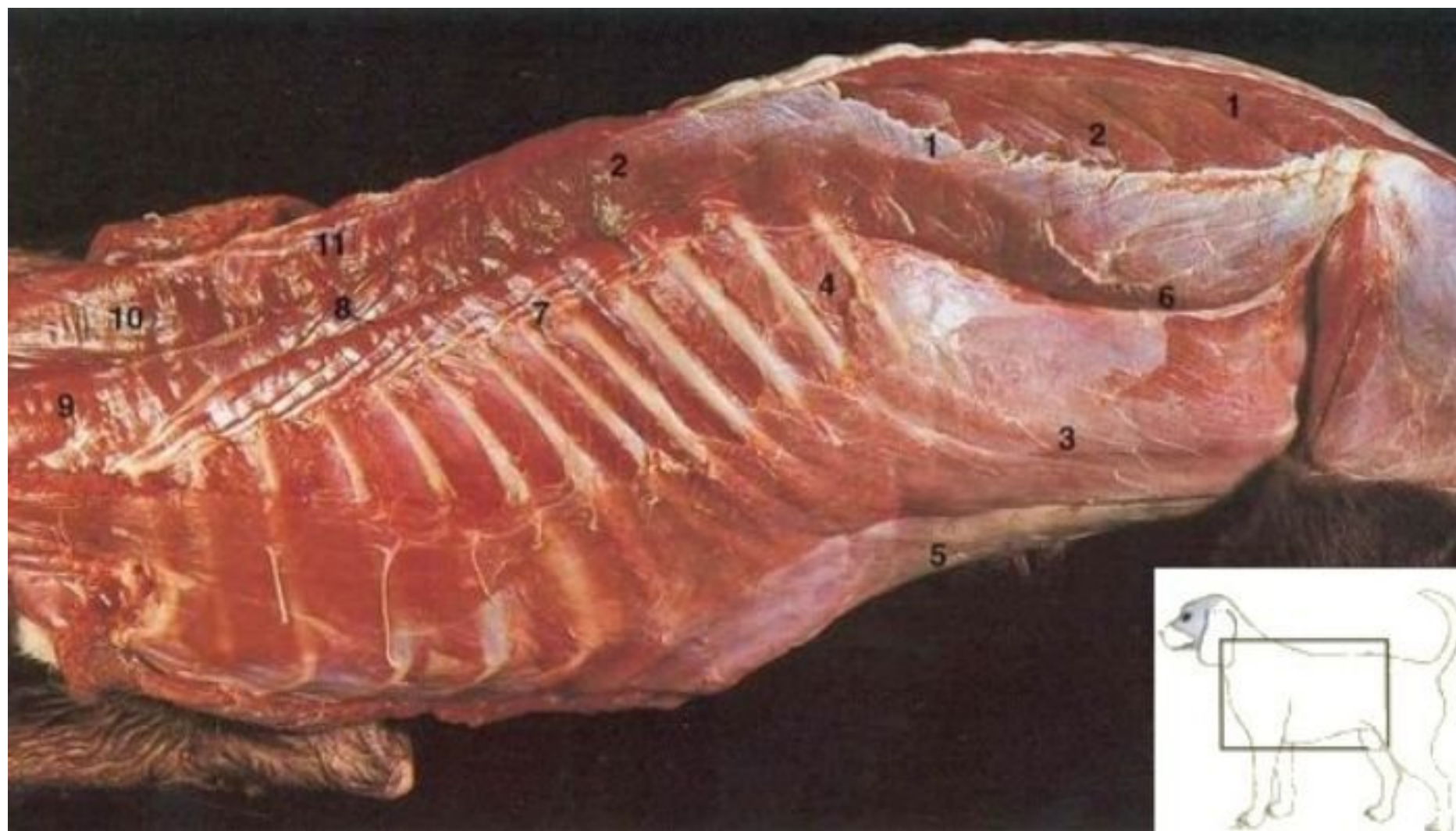

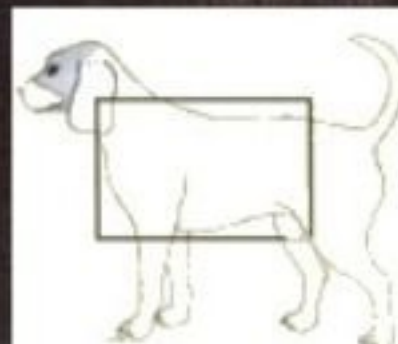

1.1.7. ГЛУБОКИЕ МЫШЦЫ ТУЛОВИЩА СОБАКИ, РАСПОЛОЖЕННЫЕ ДОРСАЛЬНОЕ ПОЗВОНОЧНОГО СТОЛБА, ЛАТЕРАЛЬНАЯ СТОРОНА.

Дорсальная краниальная зубчатая мышца удалена.

1. пояснично-дорсальная фасция, пересечена,
2. длиннейшие мышцы груди и поясницы,
3. косая наружная мышца живота,
4. косая внутренняя мышца живота,
5. прямая мышца живота,
6. подвздошно-рёберная мышца поясницы,
7. подвздошно-рёберная мышца груди,
8. длиннейшая мышца шеи,
9. остистая мышца головы,
10. полуостистая мышца головы,
11. остистая мышца и полуостистая мышца груди.



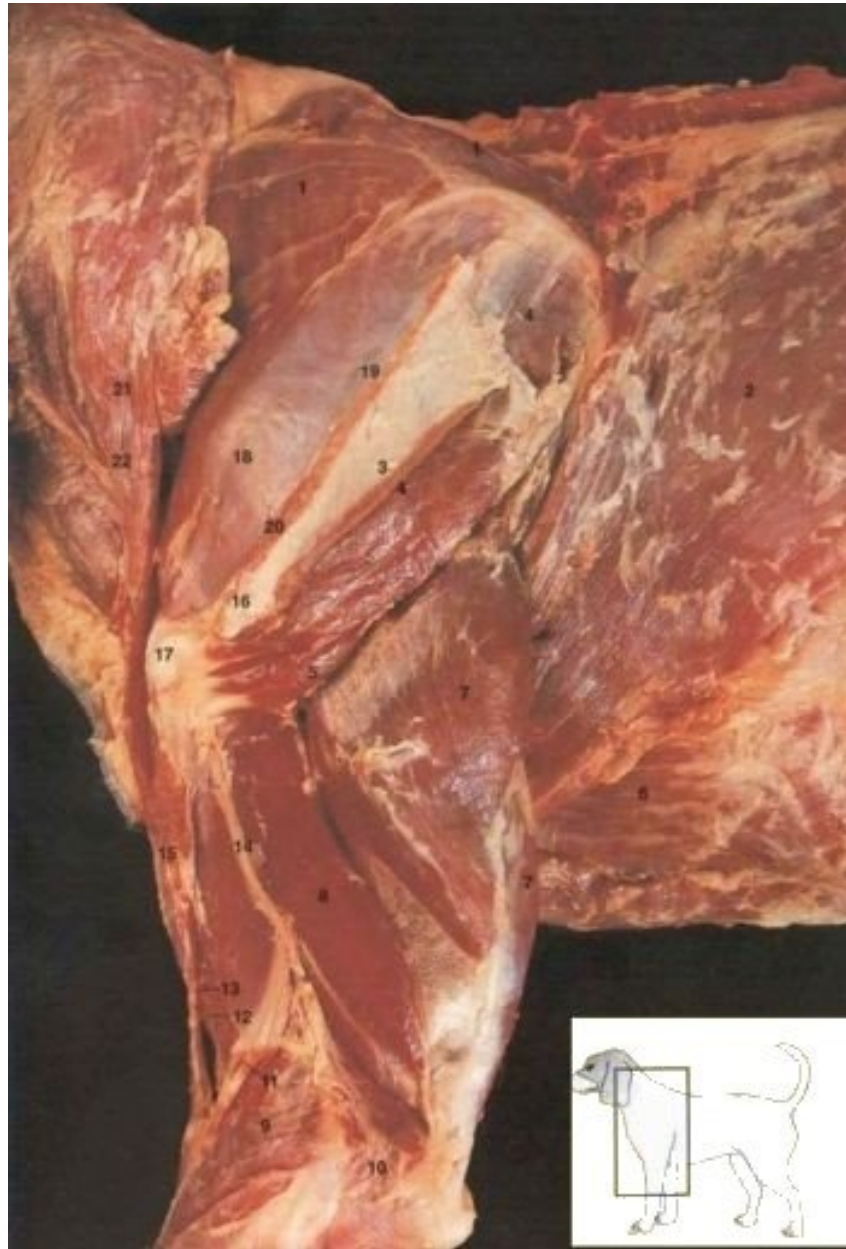

1.1.Ф. ГЛУБОКИЕ МЫШЦЫ ПЛЕЧЕВОГО ПОЯСА ЛЕВОЙ ГРУДНОЙ КОНЕЧНОСТИ СОБАКИ, ЛАТЕРАЛЬНАЯ СТОРОНА.

Плече-атлантная, трапециевидная и дельтовидная мышцы вместе с латеральной головкой трёхглавой мышцы удалены.

1. ромбовидная мышца,
2. широчайшая мышца спины,
3. дельтовидная мышца (окончание пересечено),
4. заостная мышца,
5. малая круглая мышца,
6. глубокая грудная мышца,
7. трёхглавая мышца плеча (длинная головка),
8. трёхглавая мышца плеча (латеральная головка),
9. лучевой разгибатель запястья,
10. локтевая мышца,
11. лучевой нерв,
12. плечевая мышца,
13. подкожная вена плеча,
14. подмышечная вена,
15. ключично-плечевая вена,
16. акромион,
17. большой бугорок плечевой кости,
18. предостная мышца,
19. трапециевидная мышца (окончание пересечено),
20. плече-атлантная мышца (окончание пересечено),
21. ключично-головная мышца, шейная часть,
22. клювовидное сухожилие.



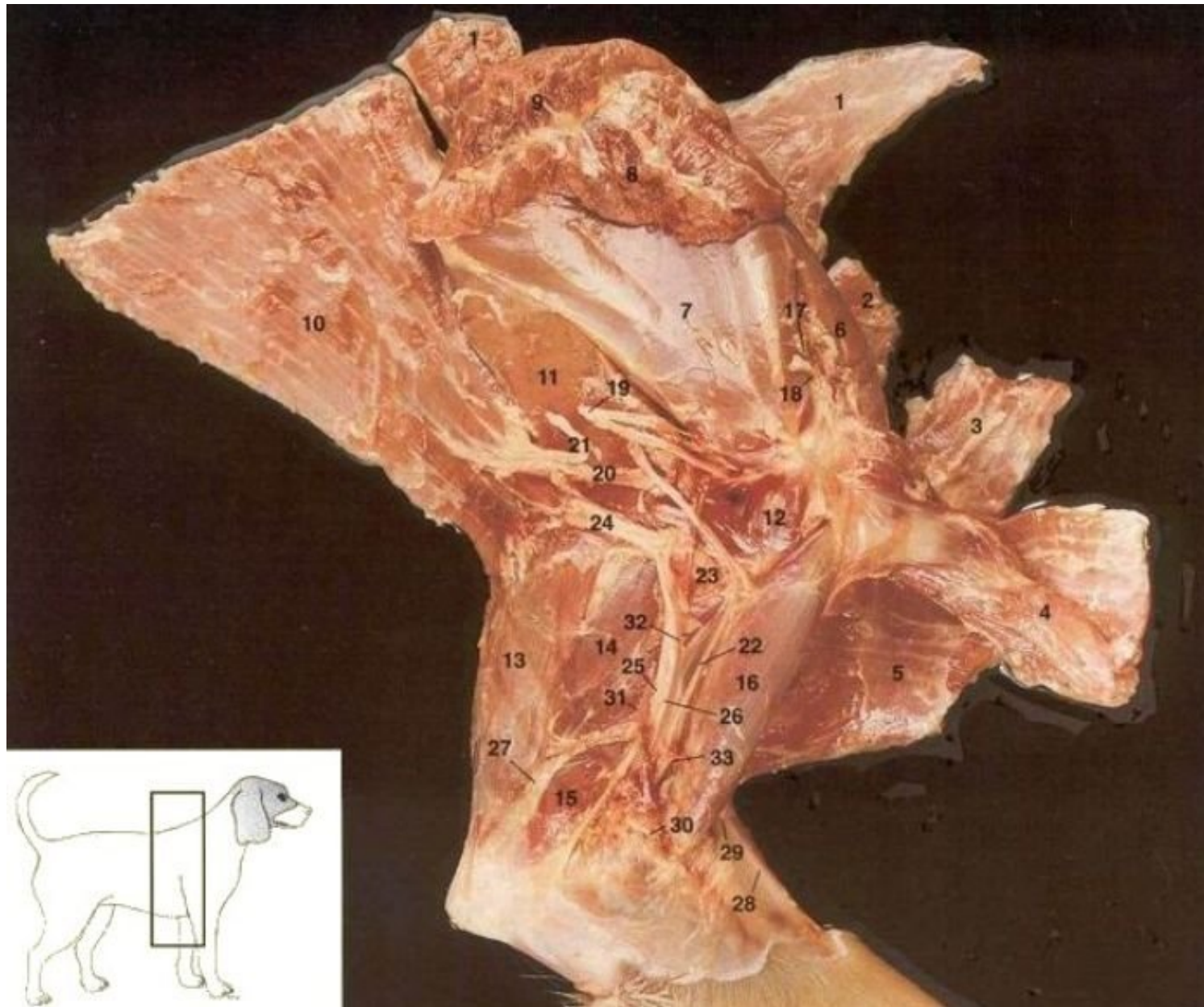

1.1.9. МЕДИАЛЬНАЯ СТОРОНА ПЛЕЧЕВОГО ПОЯСА ЛЕВОЙ ГРУДНОЙ КОНЕЧНОСТИ, ОТДЕЛЕННОЙ ОТ ТУЛОВИЩА.

Наружные мышцы рассечены.

- | | | |
|--|--|--------------------------------|
| 1. трапецевидная мышца, | 12. клювовидно-плечевая мышца, | 22. мышечно-кожный нерв, |
| 2. плече-атлантная мышца, | 13. напрягатель фасции предплечья, | 23. лучевой нерв, |
| 3. ключично-плечевая мышца с нервом, | 14. трёхглавая мышца плеча (длинная | 24. срединный и локтевой нерв, |
| 4. глубокая грудная мышца, | головка), | 25. локтевой нерв, |
| 5. поверхностная грудная мышца, | 15. трёхглавая мышца плеча (медиальная | 26. срединный нерв, |
| 6. предостная мышца, | головка), | 27. каудальный кожный нерв |
| 7. подлопаточная мышца, | 16. двуглавая мышца плеча, | предплечья, |
| 8. вентральная зубчатая мышца (окончание | 17. подлопаточный нерв, | 28. подкожная вена плеча, |
| пересечено), | 18. надлопаточный нерв, | 29. срединная кожная вена, |
| 9. ромбовидная мышца (окончание | 19. подмышечный нерв, | 30. плечевая вена, |
| пересечено), | 20. латеральный нерв грудной клетки, | 31. плечевая артерия, |
| 10. широчайшая мышца спины, | 21. дорсальный нерв грудной клетки, | 32. артерия двуглавой мышцы. |
| 11. большая круглая мышца, | | |



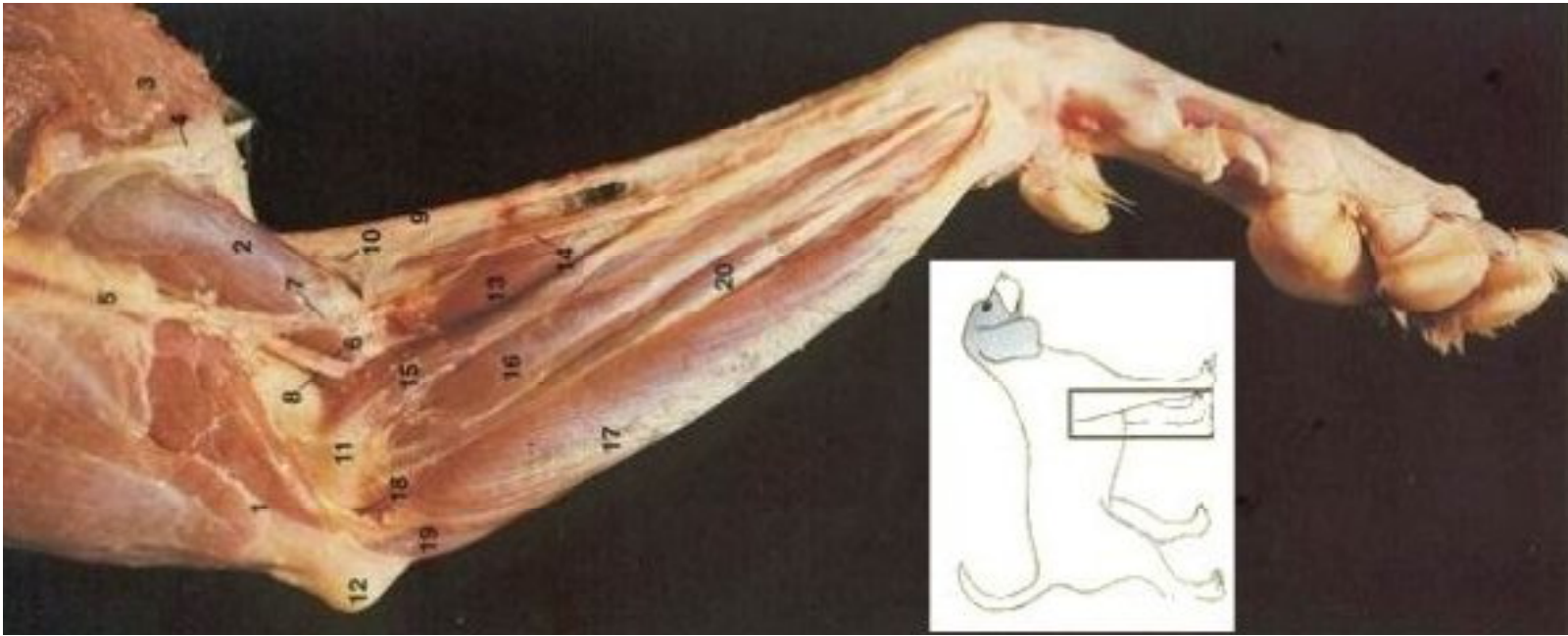

1.1.10. МЕДИАЛЬНАЯ СТОРОНА ПРЕДПЛЕЧЬЯ И КИСТИ ЛЕВОЙ ГРУДНОЙ КОНЕЧНОСТИ СОБАКИ.

Конечность была отделена от туловища.

1. трёхглавая мышца плеча,
2. двуглавая мышца плеча,
3. поверхностные грудные мышцы,
4. грудной нерв,
5. плечевая вена,
6. плечевая артерия,
7. поверхностная лучевая артерия,
8. срединный нерв,
9. подкожная вена плеча,
10. медиальное отверстие поверхностной ветви лучевого нерва,
11. медиальный надмыщелок плеча,
12. локтевой отросток,
13. лучевой разгибатель запястья,
14. плечелучевая мышца,
15. круглый пронатор,
16. лучевой сгибатель запястья,
17. поверхностный сгибатель пальцев,
18. локтевой нерв,
19. локтевой сгибатель запястья (локтевая головка),
20. глубокий сгибатель пальцев (плечевая головка).



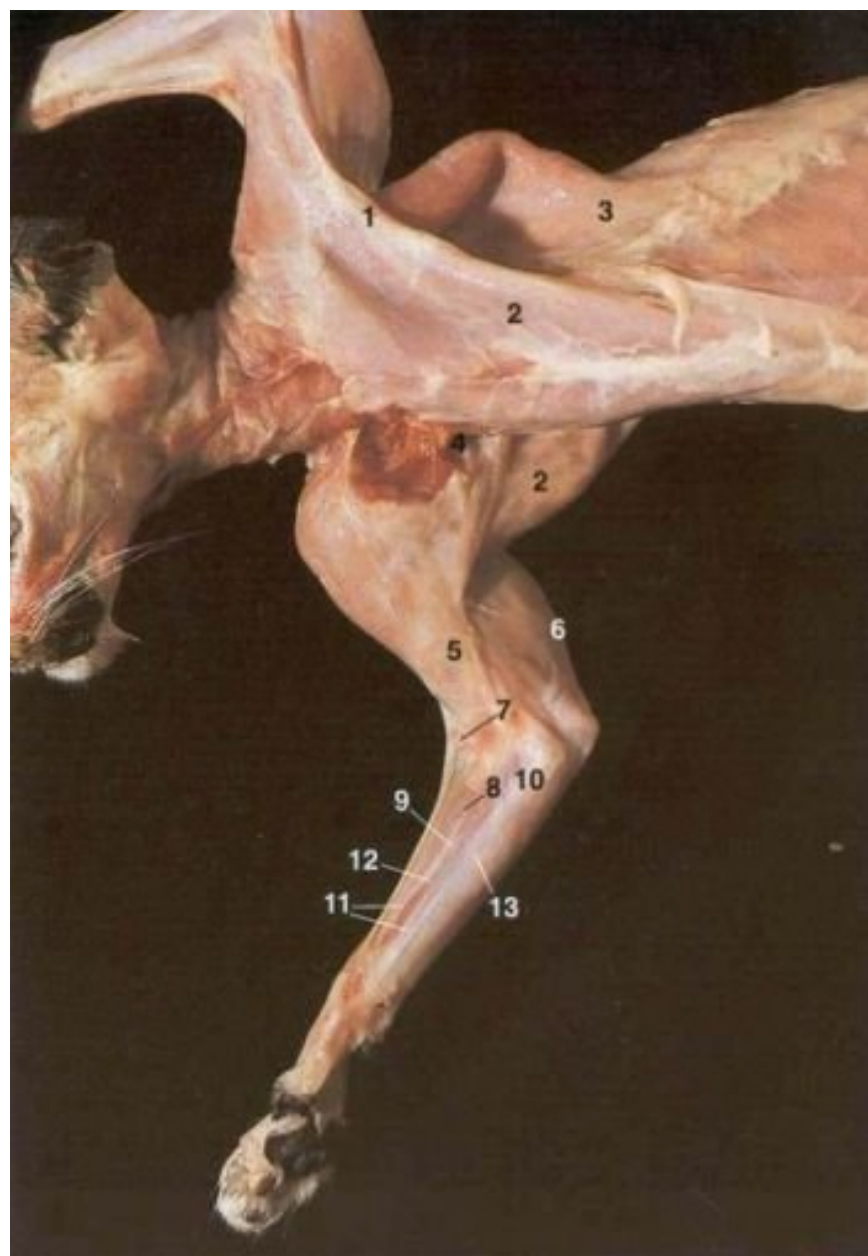

1.1.11. МЕДИАЛЬНАЯ СТОРОНА ПОВЕРХНОСТНЫХ МЫШЦ ЛЕВОЙ ГРУДНОЙ КОНЕЧНОСТИ КОШКИ.

1. поверхностные грудные мышцы,
2. глубокая грудная мышца,
3. широчайшая мышца спины,
4. подмышечная полость, раскрытая в результате пересечения 1 и 2,
5. двуглавая мышца плеча,
6. трёхглавая мышца плеча,
7. подкожная вена плеча,
8. плечелучевая мышца,
9. лучевой разгибатель запястья,
10. круглый пронатор,
11. глубокий сгибатель пальцев,
12. лучевой сгибатель запястья,
13. поверхностный сгибатель пальцев.



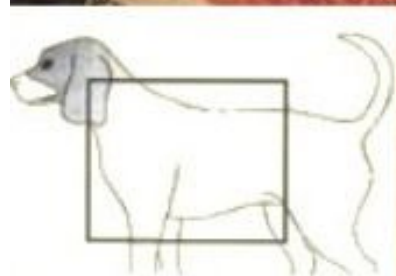

1.1.12. ЛЕВАЯ СТОРОНА ГРУДНОЙ КЛЕТКИ СОБАКИ, ЛАТЕРАЛЬНАЯ СТОРОНА.

Мышцы стенки грудной клетки, грудная конечность и рёбра (через одно) удалены.

- | | |
|---|--|
| 1. краниальная дорсальная зубчатая мышца, | 12. косая наружная мышца живота, |
| 2. плечевое сплетение, | 13. сердце, |
| 3. подмышечные сосуды, | 14. медиастинальная плевра, |
| 4. первое ребро, | 15. каудальная доля левого лёгкого, |
| 5. третье ребро, | 16. каудальная часть кран. доли левого лёгкого, |
| 6. пятое ребро, | 17. краниальная часть кран. доли левого лёгкого, |
| 7. тринадцатое (подвижное), | 18. тимус (вилочковая железа), |
| 8. грудинная часть диафрагмы, | 19. рёберно-хрящевые соединения, |
| 9. рёберная часть диафрагмы, | 20. рёберные хрящи, |
| 10. сухожильный центр диафрагмы, | 21. грудина, |
| 11. левый рёберно-диафрагмальный синус, | 22. рёберная дуга. |



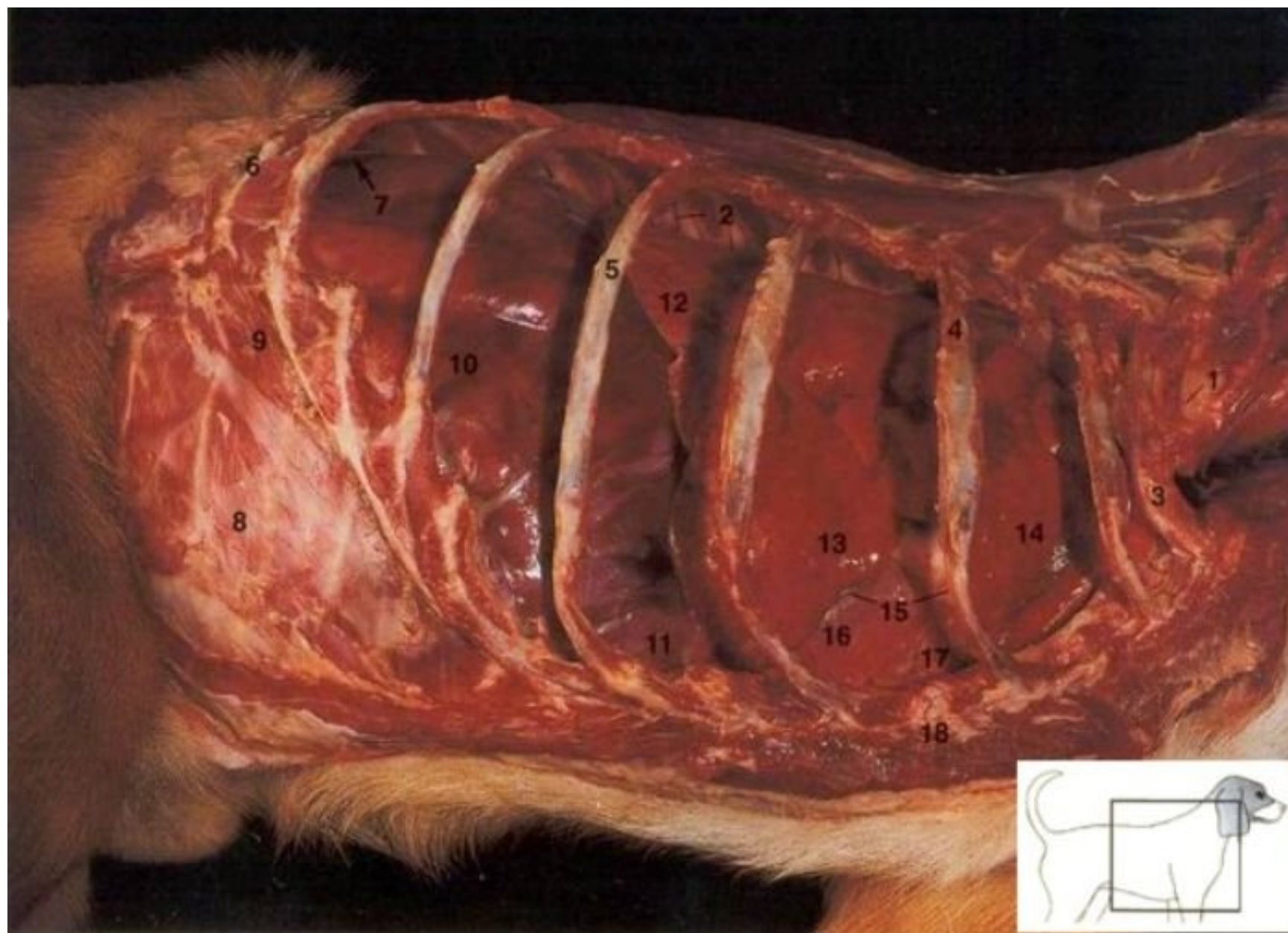

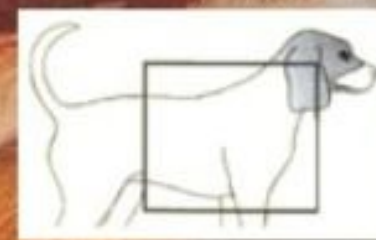

1.1.13. ОТКРЫТАЯ ГРУДНАЯ КЛЕТКА СОБАКИ, ВИД СБОКУ.

Мышцы стенки грудной клетки, грудная конечность и рёбра (через одно) удалены.

- | | | |
|-----------------------------------|--------------------------------------|---------------------------------------|
| 1. плечевое сплетение, | 7. правый костодиафрагмальный синус, | 13. средняя доля правого лёгкого, |
| 2. межрёберные сосуды, | 8. косая наружная брюшная мышца, | 14. краниальная доля правого лёгкого, |
| 3. первое ребро, | 9. косая внутренняя брюшная мышца, | 15. сердечная вырезка, |
| 4. четвертое ребро, | 10. рёберная часть диафрагмы, | 16. сердце, |
| 5. восьмое ребро, | 11. грудинная часть диафрагмы, | 17. медиастинальная плевра, |
| 6. тринадцатое (подвижное) ребро, | 12. каудальная доля правого лёгкого, | 18. грудина. |



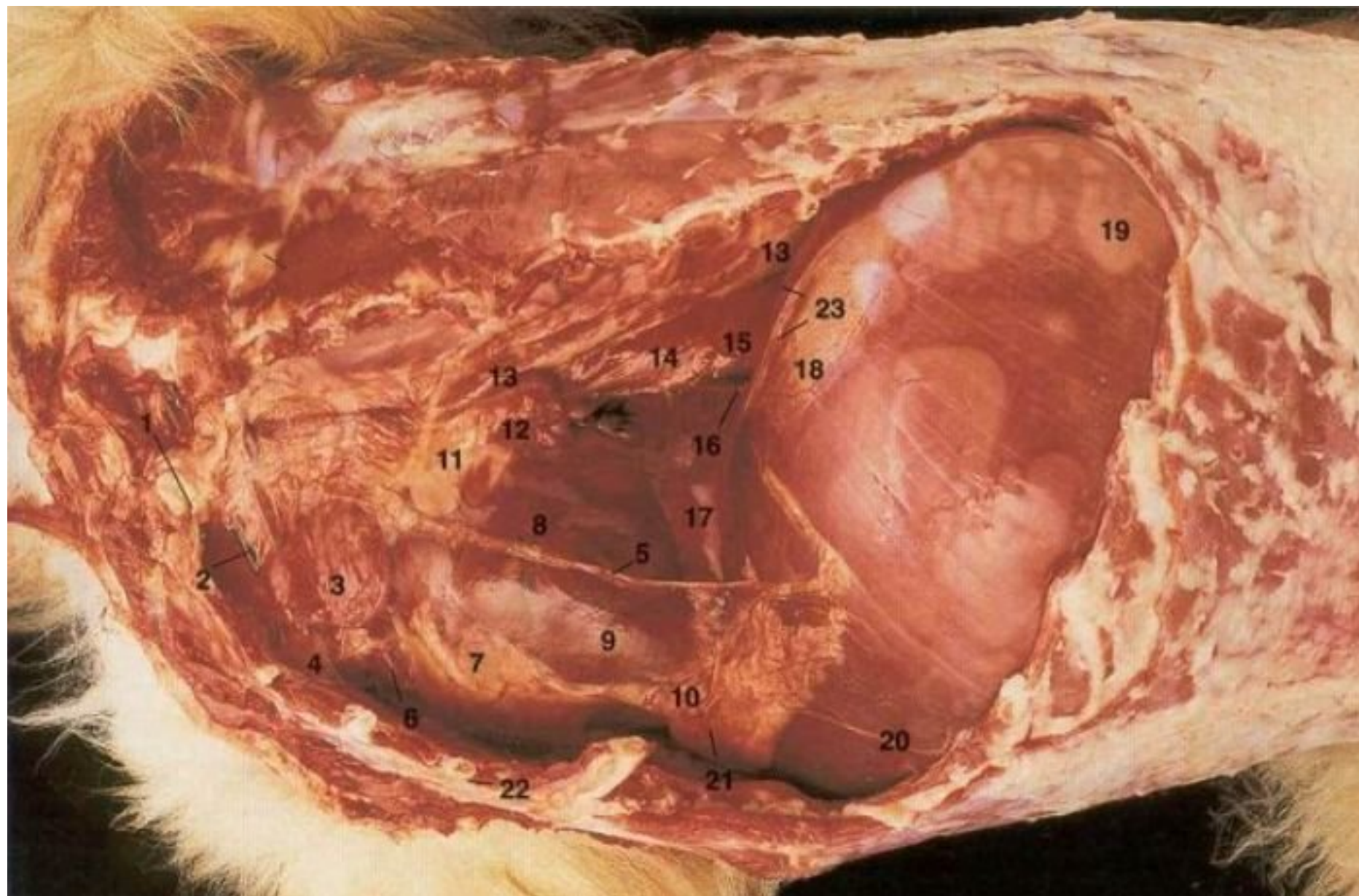

1.1.14. ОТКРЫТАЯ ГРУДНАЯ КЛЕТКА СОБАКИ, ЛАТЕРАЛЬНАЯ СТОРОНА.

Левое лёгкое удалено, чтобы обнажить средостение и его органы.

1. плечевое сплетение,
2. внутренние грудные артерия и вена,
3. тимус (вилочковая железа),
4. медиастинальная плевра,
5. диафрагмальный нерв,
6. правое предсердие,
7. правый желудочек,
8. левое предсердие,
9. левый желудочек,
10. верхушка сердца,
11. основание сердца,
12. лёгочные сосуды (пересечены) и левый бронх,
13. аорта,
14. пищевод,
15. дорсальная ветвь блуждающего нерва,
16. вентральная ветвь блуждающего нерва,
17. добавочная доля правого лёгкого,
18. сухожильный центр,
19. рёберная часть диафрагмы,
20. грудинная часть диафрагмы,
21. местоположение грудино-перикардальной связки,
22. пятое ребро и рёберный хрящ,
23. пищеводное отверстие диафрагмы.



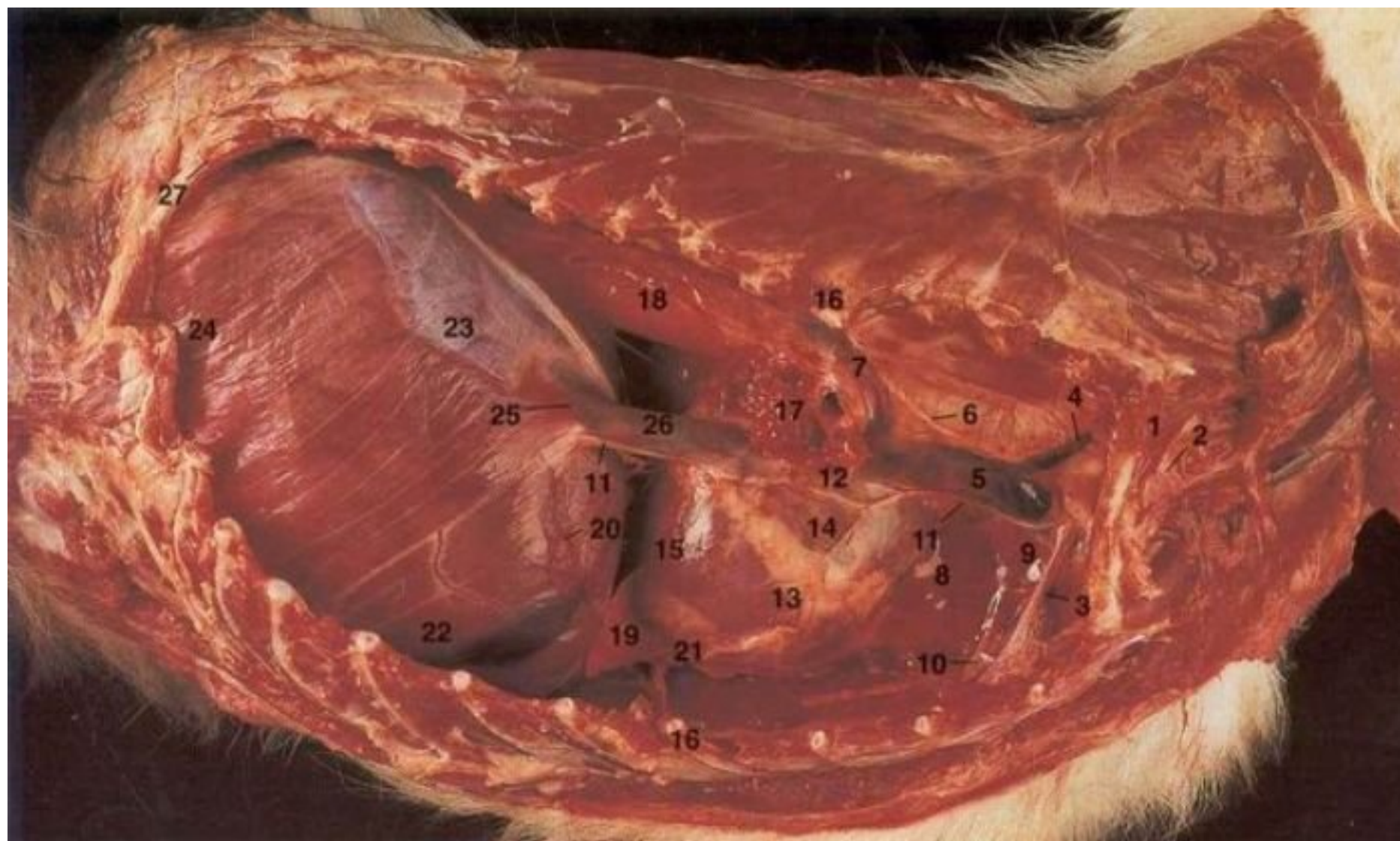

1.1.15. ОТКРЫТАЯ ГРУДНАЯ КЛЕТКА СОБАКИ, ЛАТЕРАЛЬНАЯ СТОРОНА.

Правое лёгкое удалено, чтобы обнажить средостение и его органы.

- | | | |
|---|---|-------------------------------------|
| 1. первое ребро, | 10. медиастинальная плевра, | 19. левое лёгкое, |
| 2. плечевое сплетение, | 11. правый диафрагмальный нерв, | 20. фибринозная складка полой вены, |
| 3. внутренние грудные артерия и вена, | 12. основание сердца, | 21. верхушка сердца, |
| 4. правая рёберно-шейная вена, | 13. правый желудочек, | 22. грудинная часть диафрагмы, |
| 5. краниальная полая вена, | 14. правое предсердие, | 23. сухожильный центр диафрагмы, |
| 6. блуждающий нерв (пересекает трахею), | 15. левый желудочек, | 24. рёберная часть диафрагмы, |
| 7. правая непарная вена, | 16. пятое ребро, | 25. отверстие полой вены, |
| 8. краниальная доля левого лёгкого, | 17. лёгочные сосуды (пересечены) и бронх, | 26. каудальная полая вены, |
| 9. тимус (вилочковая железа), | 18. пищевод с блуждающим нервом, | 27. тринадцатое (подвижное) ребро. |



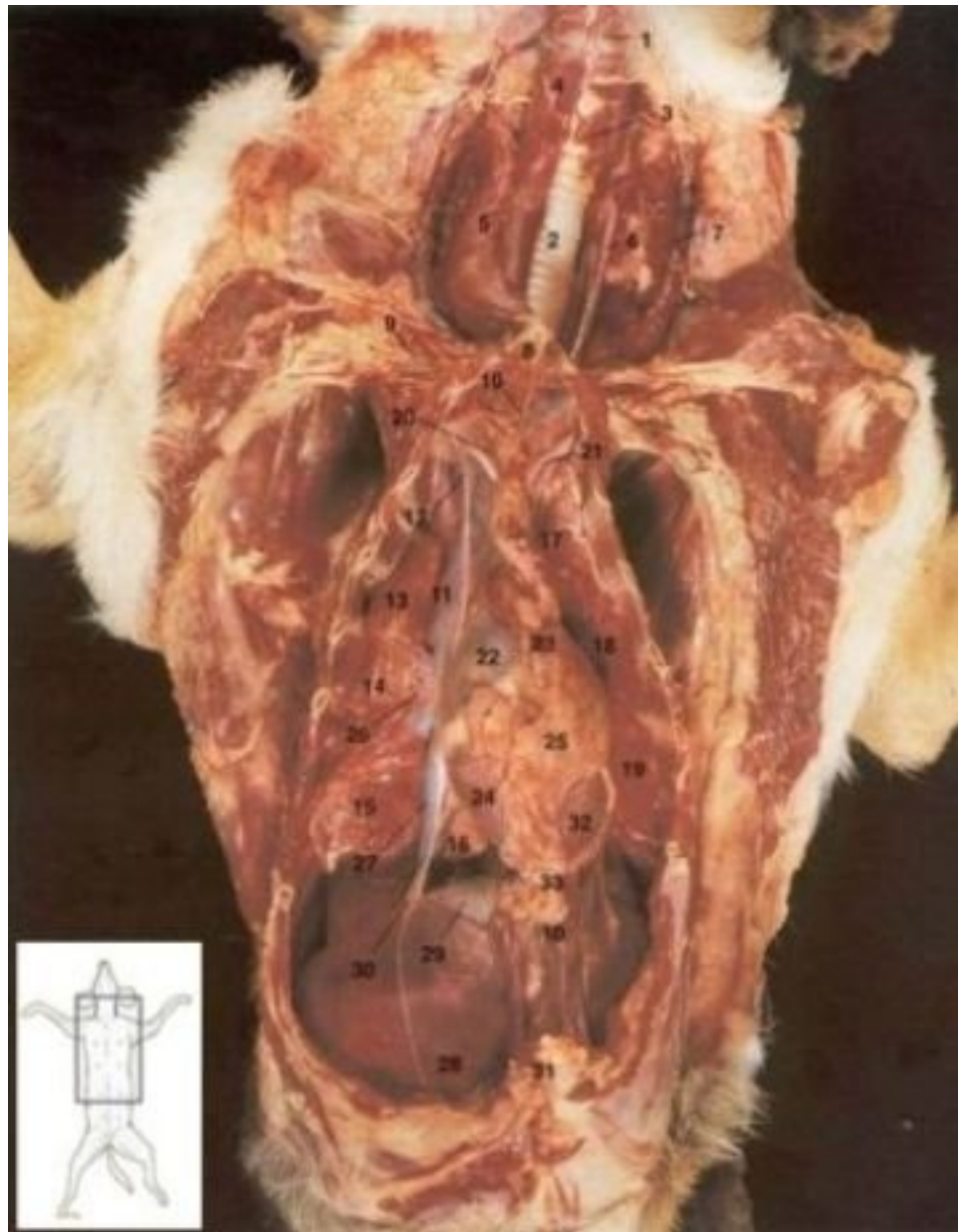

1.1.16. ОТКРЫТАЯ ГРУДНАЯ КЛЕТКА СОБАКИ, ВЕНТРАЛЬНАЯ СТОРОНА.

Грудина и рёберные хрящи удалены, чтобы обнажить внутренности грудной клетки.

- | | |
|--|---|
| 1. гортань с кольцевидно-щитовидной мышцей, | 17. краниальная часть краниальной доли левого лёгкого, |
| 2. трахея, | 18. каудальная часть краниальной доли левого лёгкого, |
| 3. щитовидная железа, | 19. каудальная доля левого лёгкого, |
| 4. грудино-щитовидная мышца, | 20. правая подключичная артерия, |
| 5. грудино-головная мышца, | 21. левая подключичная артерия, |
| 6. каротидное влагалище (содержащее общую сонную артерию и вагосимпатический ствол), | 22. правое предсердие, |
| 7. наружная яремная вена, | 23. основание сердца, |
| 8. рукоятка грудины, | 24. правый желудочек, |
| 9. подмышечные сосуды, | 25. перикард, |
| 10. медиастинальная плевра, | 26. лёгочные сосуды и ворота лёгкого, |
| 11. краниальная полая вена, | 27. каудальная полая вена с правым диафрагмальным нервом, |
| 12. правая непарная вена, | 28. грудинная часть диафрагмы, |
| 13. краниальная доля правого лёгкого, | 29. сухожильный центр диафрагмы, |
| 14. средняя доля правого лёгкого, | 30. отверстие полой вены, |
| 15. каудальная доля правого лёгкого, | 31. мечевидный отросток, |
| 16. добавочная доля правого лёгкого, | 32. левый желудочек, |
| | 33. верхушка сердца. |



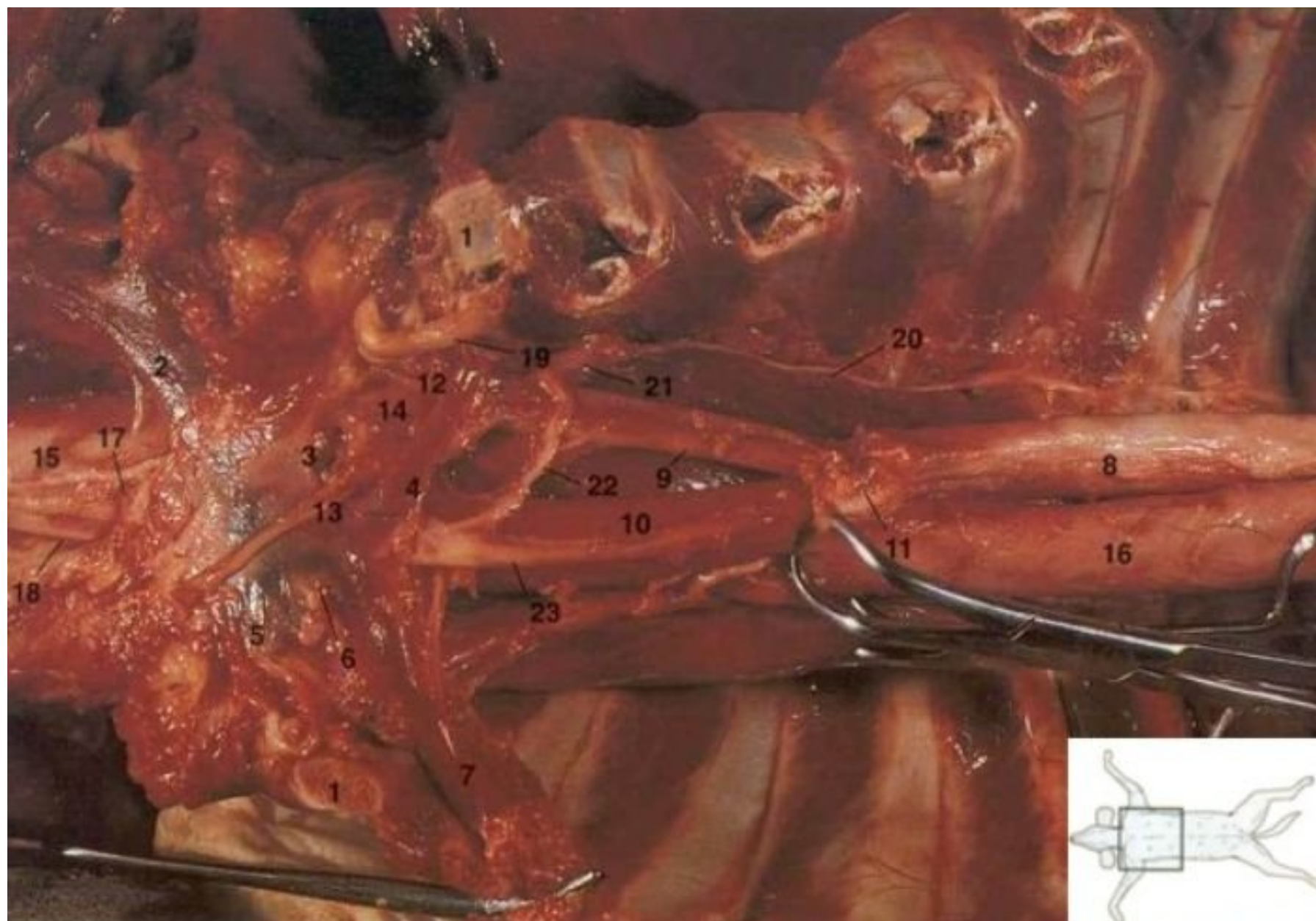

1.1.17. ПРЕПАРАТ ДОРСОКРАНИАЛЬНОЙ ЧАСТИ ГРУДНОЙ КЛЕТКИ СОБАКИ.

Внутренности грудной клетки удалены, дуга аорты и полая вена на уровне основания сердца пересечены.

1. первое ребро,
2. левая плечеголовная вена,
3. левая подключичная вена,
4. левая рёберно-шейная вена,
5. правая плечеголовная вена,
6. внутренняя грудная вена (пересечена),
7. краниальная полая вена (пережата зажимом),
8. грудная аорта,
9. левая подключичная артерия,
10. плечеголовная артерия.
11. проксимальное окончание дуги аорты (пересечено),
12. рёберно-шейный ствол,
13. внутренняя грудная артерия,
14. продолжение подключичной артерии в подмышечную артерию,
15. шейная часть пищевода,
16. грудная часть пищевода,
17. возвратный гортанный нерв,
18. каротидное влагалище (содержащее общую сонную артерию и вагосимпатический ствол),
19. позвоночный нерв,
20. симпатический ствол,
21. звёздчатый ганглий,
22. подключичная петля,
23. левый блуждающий нерв (пересечён).



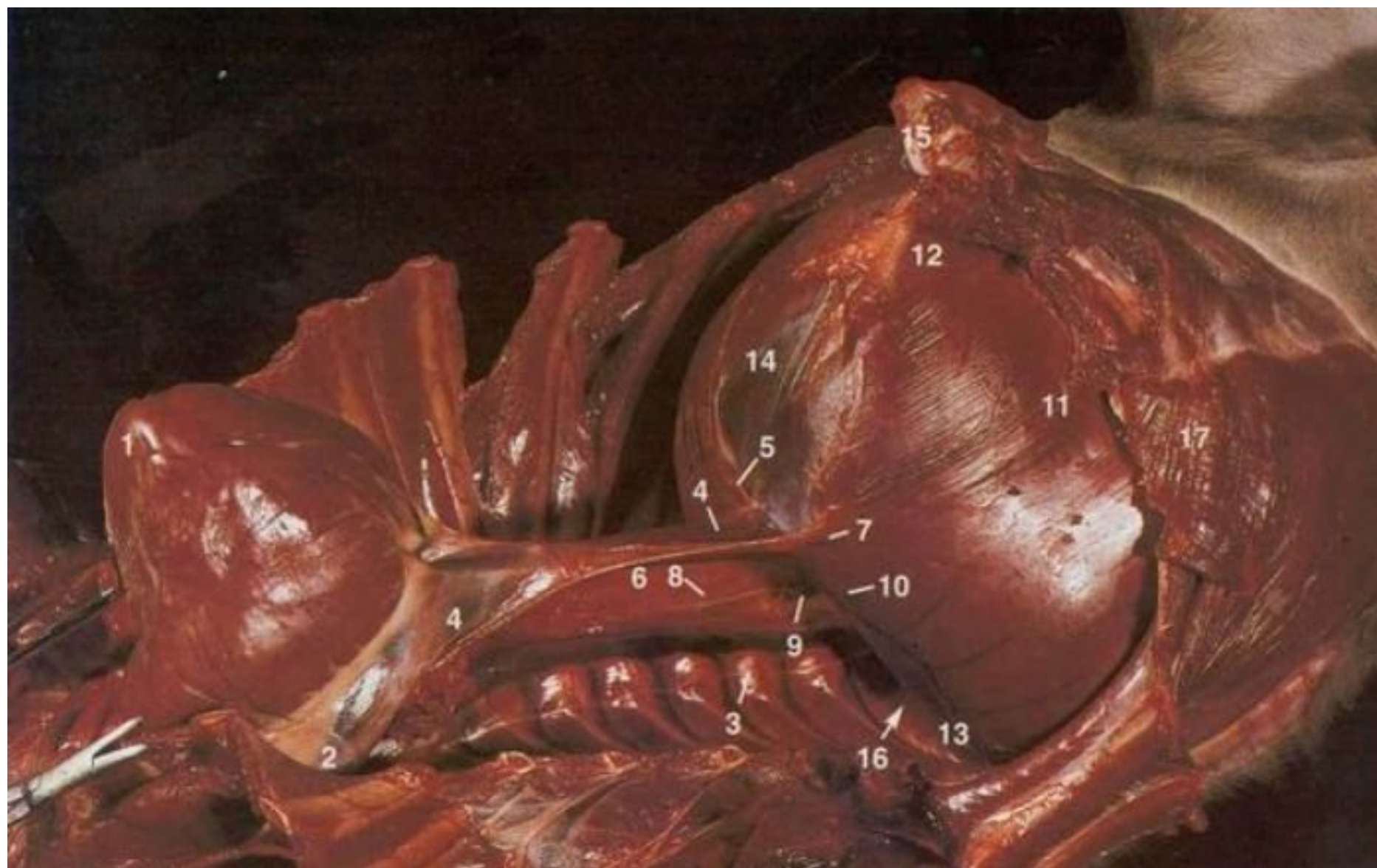

1.1.10. КРАНИАЛЬНАЯ СТОРОНА ДИАФРАГМЫ СОБАКИ, ВИД СПРАВА.

Лёгкие удалены, а сердце смещено в каудальном направлении.

- | | | |
|----------------------------|-------------------------------------|-------------------------------------|
| 1. верхушка сердца, | 7. пищеводное отверстие диафрагмы, | 13. поясничная часть диафрагмы, |
| 2. краниальная полая вена, | 8. блуждающий нерв, | 14. сухожильный центр диафрагмы, |
| 3. симпатический ствол, | 9. аорта, | 15. мечевидный отросток, |
| 4. каудальная полая вена, | 10. аортальное отверстие диафрагмы, | 16. диафрагмально-поясничный синус, |
| 5. отверстие поллой вены, | 11. рёберная часть диафрагмы, | 17. вентральная зубчатая мышца. |
| 6. пищевод, | 12. грудинная часть диафрагмы, | |



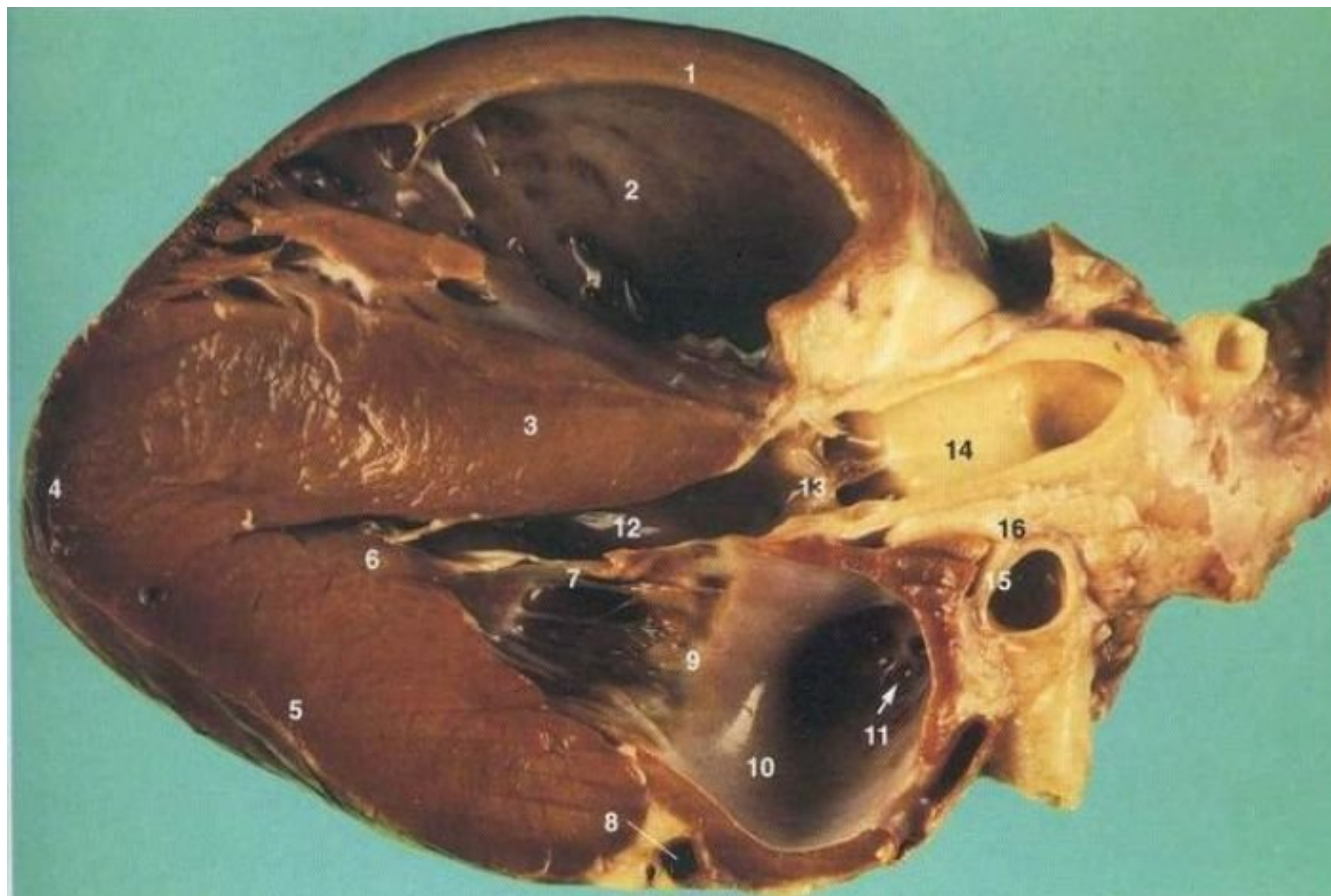

1.1.19. ПРОДОЛЬНЫЙ СРЕЗ СЕРДЦА СОБАКИ.

Представлены внутрисердечные структуры, визуализирующиеся при ультразвуковом исследовании по длинной оси.

- | | |
|--|---|
| 1. свободная стенка правого желудочка, | 9. митральный (левый атриовентрикулярный) клапан, |
| 2. полость правого желудочка, | 10. левое предсердие, |
| 3. межжелудочковая перегородка, | 11. ушко левого предсердия, |
| 4. верхушка сердца, | 12. выносящий тракт левого желудочка, |
| 5. свободная стенка левого желудочка, | 13. аортальный клапан, |
| 6. сосочковая мышца, | 14. аорта, |
| 7. сухожильные нити (хорды), | 15. лёгочная артерия, |
| 8. венечные сосуды, | 16. основание сердца. |



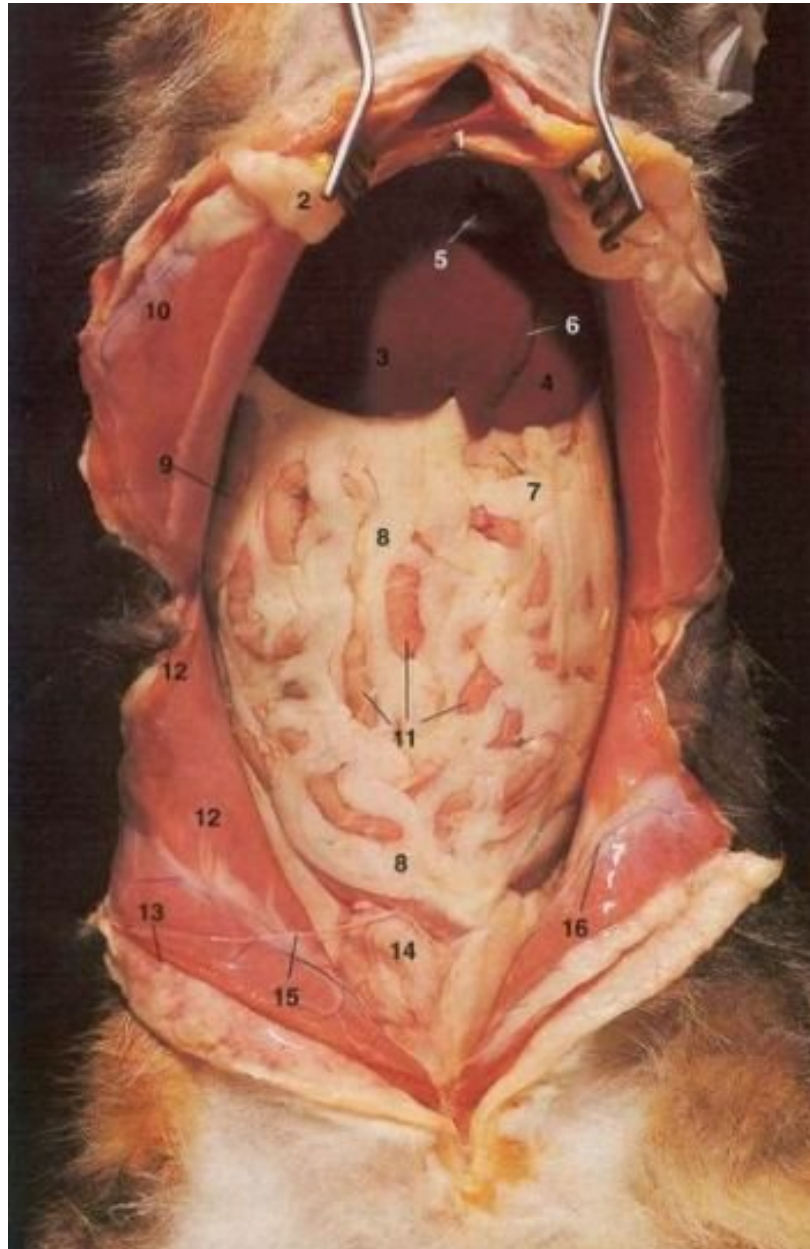

1.1.20. ОТКРЫТАЯ БРЮШНАЯ ПОЛОСТЬ КОШКИ, ВЕНТРАЛЬНАЯ СТОРОНА.

Чтобы показать прикрытые большим сальником органы брюшной полости, мышцы передней брюшной стенки рассечены и отогнуты.

1. мечевидный отросток грудины,
2. серповидная связка, погружённая в жировую ткань,
3. правая медиальная доля печени,
4. левая латеральная доля печени,
5. желчный пузырь,
6. квадратная доля печени,
7. желудок,
8. большой сальник,
9. нисходящая часть двенадцатиперстной кишки,
10. париетальная брюшина, находящаяся под влагалищем прямой мышцы,
11. тощая кишка,
12. прямая мышца живота,
13. косая наружная, косая внутренняя и поперечная мышцы живота,
14. мочевого пузырь,
15. срединная связка пузыря,
16. глубокие каудальные надчревные сосуды.



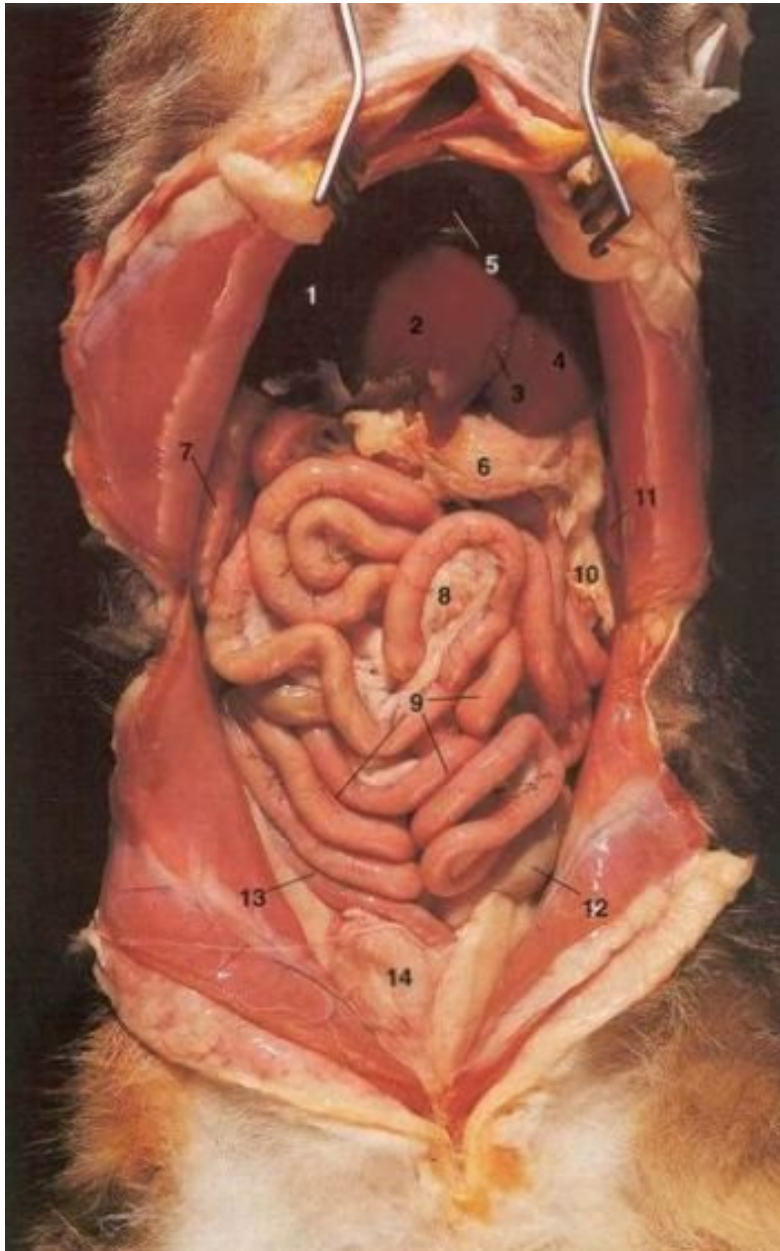

1.1.21. ОТКРЫТАЯ БРЮШНАЯ ПОЛОСТЬ КОШКИ, ВЕНТРАЛЬНАЯ СТОРОНА.

Большой сальник удалён на уровне его прикрепления к большой кривизне желудка.

1. правая латеральная доля печени,
2. правая медиальная доля печени,
3. квадратная доля печени,
4. левая латеральная доля печени,
5. желчный пузырь,
6. большая кривизна желудка,
7. нисходящая часть двенадцатиперстной кишки,
8. большая брыжейка,
9. тощая кишка,
10. желудочно-селезёночная связка,
11. селезёнка,
12. нисходящий отдел толстой кишки,
13. правый маточный рог,
14. мочевого пузырь.



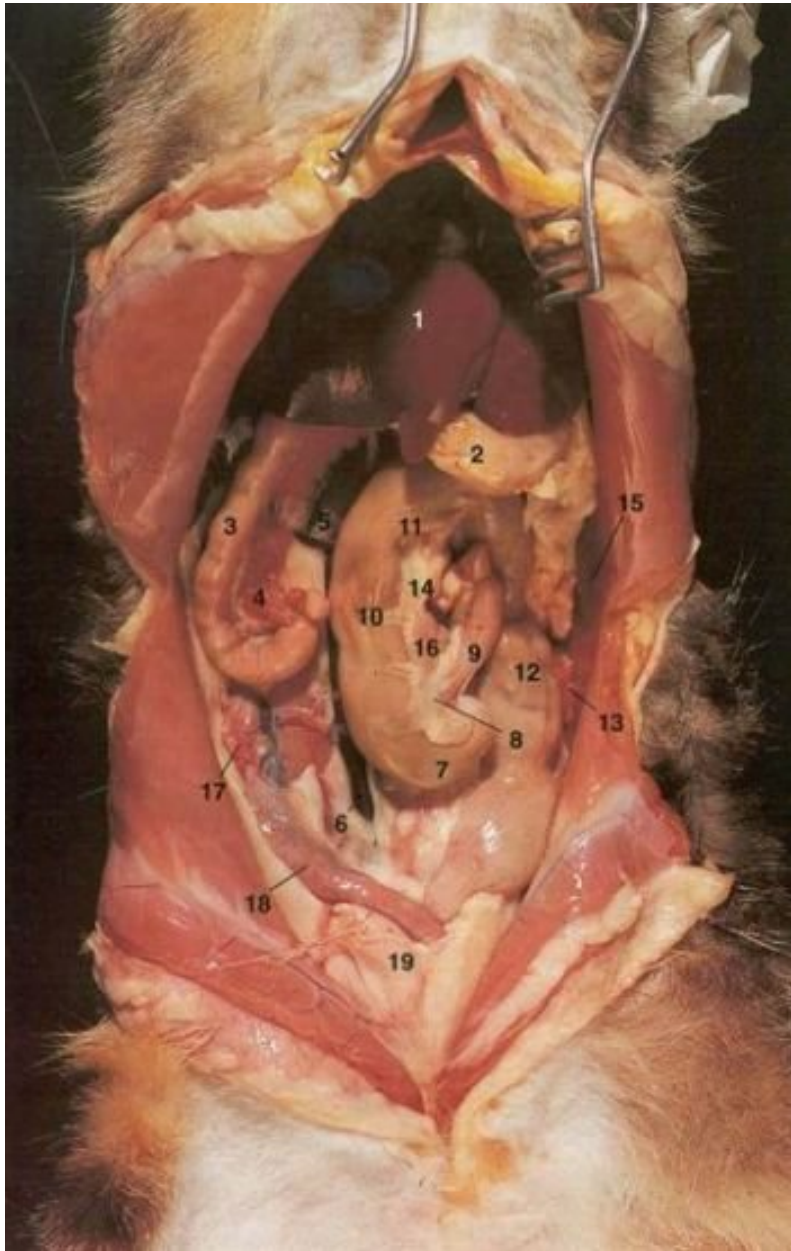

1.1.22. ОТКРЫТАЯ БРЮШНАЯ ПОЛОСТЬ САМКИ КОШКИ, ВЕНТРАЛЬНАЯ СТОРОНА.

Тонкий кишечник удалён от нисходящей части двенадцатиперстной кишки до уровня терминального отдела подвздошной кишки.

1. печень,
2. желудок,
3. двенадцатиперстная кишка,
4. правая доля поджелудочной железы (в брыжейке двенадцатиперстной кишки),
5. хвостатая доля печени,
6. каудальная полая вена,
7. слепая кишка,
8. подвздошно-толстокишечное соединение,
9. подвздошная кишка,
10. восходящий отдел толстой кишки,
11. поперечный отдел толстой кишки,
12. нисходящий отдел толстой кишки,
13. левый яичник,
14. корень брыжейки,
15. селезёнка,
16. брыжеечные лимфатические узлы,
17. правый яичник,
18. правый маточный рог,
19. мочевого пузырь.



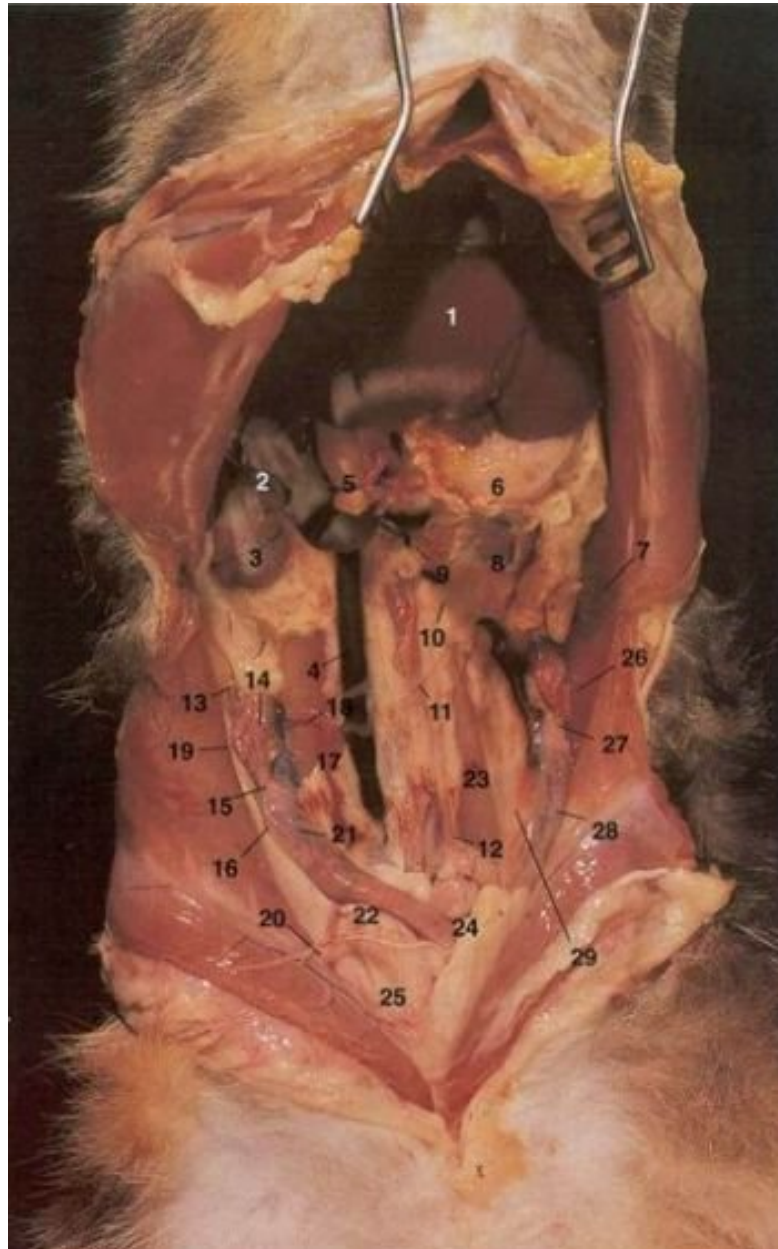

1.1.23. ОТКРЫТАЯ БРЮШНАЯ ПОЛОСТЬ САМКИ КОШКИ, ВЕНТРАЛЬНАЯ СТОРОНА.

Чтобы обнажить мочеполовой аппарат, кишечный тракт удалён.

- | | |
|--|---|
| 1. печень, | 16. собственная связка яичника, |
| 2. хвостатая доля печени, | 17. брыжейка яичника, |
| 3. правая почка, | 18. яичниковые артерия и вена, |
| 4. каудальная полая вена, | 19. маточная труба, |
| 5. двенадцатиперстная кишка (пересечена), | 20. паховая связка, |
| 6. желудок, | 21. маточные ветви яичниковых артерии и вены, |
| 7. селезёнка, | 22. правый маточный рог, |
| 8. левая почка, | 23. малая поясничная мышца, |
| 9. почечная вена, | 24. нисходящий отдел толстой кишки (пересечён), |
| 10. яичниковые сосуды, | 25. мочевого пузыря, |
| 11. аорта, | 26. латеральная сторона левого яичника, |
| 12. мочеточник, | 27. яйцепровод, |
| 13. поддерживающая связка правого яичника, | 28. левый маточный рог, |
| 14. медиальная сторона правого яичника, | 29. брыжейка матки. |
| 15. вход в яичниковую сумку, | |



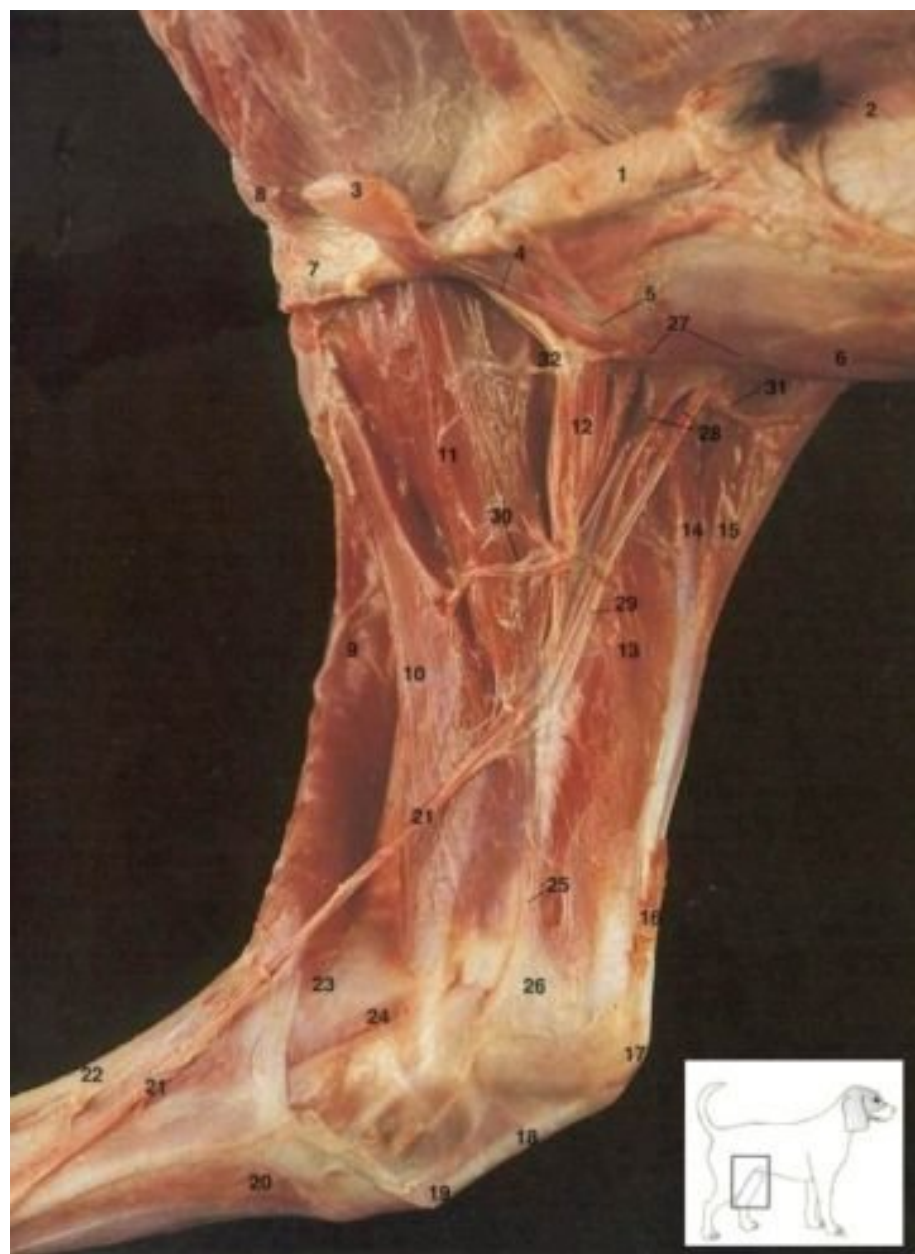

1.1.24. МЕДИАЛЬНАЯ СТОРОНА БЕДРЕННОЙ ОБЛАСТИ ЛЕВОЙ ТАЗОВОЙ КОНЕЧНОСТИ СОБАКИ.

Тонкая и портняжная мышцы удалены.

1. головка полового члена,
2. наружное отверстие крайней плоти,
3. семенник внутри париетального слоя влагалищной оболочки,
4. семенной канатик,
5. наружное паховое кольцо,
6. косая наружная мышца живота,
7. тело полового члена,
8. седалищная шероховатость,
9. полусухожильная мышца,
10. полуперепончатая мышца,
11. большая и короткая приводящие мышцы,
12. гребешковая мышца,
13. медиальная широкая мышца бедра,
14. прямая мышца бедра,
15. напрягатель широкой фасции бедра,
16. широкая фасция бедра,
17. коленная чашка,
18. связка коленной чашки,
19. большеберцовая шероховатость,
20. тело большой берцовой кости,
21. медиальные подкожные артерия и вена стопы,
22. общее пяточное сухожилие (Ахиллово),
23. икроножная мышца,
24. подколенная мышца,
25. средняя коленная вена,
26. медиальный надмыщелок бедра,
27. бедренный треугольник,
28. бедренные артерия и вена,
29. подкожный нерв голени (ветвь бедренного нерва, иннервирующая напрягатель широкой фасции бедра),
30. средние каудальные бедренные артерия и вена,
31. ветвь бедренного нерва, иннервирующая напрягатель широкой фасции бедра,
32. ветвь запирающего нерва, иннервирующая гребешковую и приводящую мышцы.